

বৃহস্পতি

আমিয়ার ইনচার্জ

বঙ্গবন্ধু স্মৃতি মন্ডল

ডি এম সি ভাঙ্গা

বিষয়:- সাবীকন ডেইরি বিবরণাদেশ

তারিখ: ২৬/৩/২০২২

জনাব,

সম্মতিপত্র প্রাপ্তমূলক আমান

নিম্ন শ্রমিকের কারি আমানদার অবস্থা

ও শ্রমিকদের বৃত্তান্ত (১) এই ক্ষেত্রে

জানাজি (মি. আমান) কে একই

মহাস্থান কারি প্রতিষ্ঠান সভাপতি

ড. এম. এ. ও. মাহমুদ ফিরাহা মাহমুদ

৮/৬/২০২২ তারিখ অনুসারে থেকে

কম্পিউটার প্রোগ্রামিং

কর কার্য সম্পন্ন করে তার

স্বাক্ষর করে (১) কে (২) কে

২- (৩) কে (৪) কে (৫) কে

৬ (৭) কে (৮) কে (৯) কে

১০ (১১) কে (১২) কে

১৩ (১৪) কে (১৫) কে

১৬ (১৭) কে (১৮) কে

১৯ (২০) কে (২১) কে

২২ (২৩) কে (২৪) কে

২৫ (২৬) কে (২৭) কে

২৮ (২৯) কে (৩০) কে

কারি (৩১) কে (৩২) কে



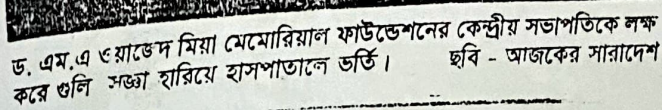

নিজস্ব প্রতিবেদক

[illegible]



MM-44
Urgent

১৭/৬

২৪/৬/১৪

ঢাকা মেডিক্যাল কলেজ হাসপাতাল

ঢাকা, বাংলাদেশ।

রঞ্জন রশ্মি (এক্সরে) বিভাগ

নং..... তারিখ..... ২০-০৬-১৪

রোগীর নাম..... Mr. Farhad

বয়স..... ৪০ yrs..... পুরুষ/মহিলা

রোগের সংক্ষিপ্ত ইতিহাস..... - Inability to move lower limbs

এক্সরে ধরণ..... M.R-I of Dorsal Spine

প্রেরণকারী ডাক্তার.....

recd at
rec

রিপোর্ট

20-6-14

ডাঃ মোহাম্মদ হাফিজ হোসেন
সহকারী প্রধানক, রেডিসন
ঢাকা মেডিক্যাল কলেজ

Dr. Masud
স্বাক্ষর ও সিল ১৭-০৬-১৪





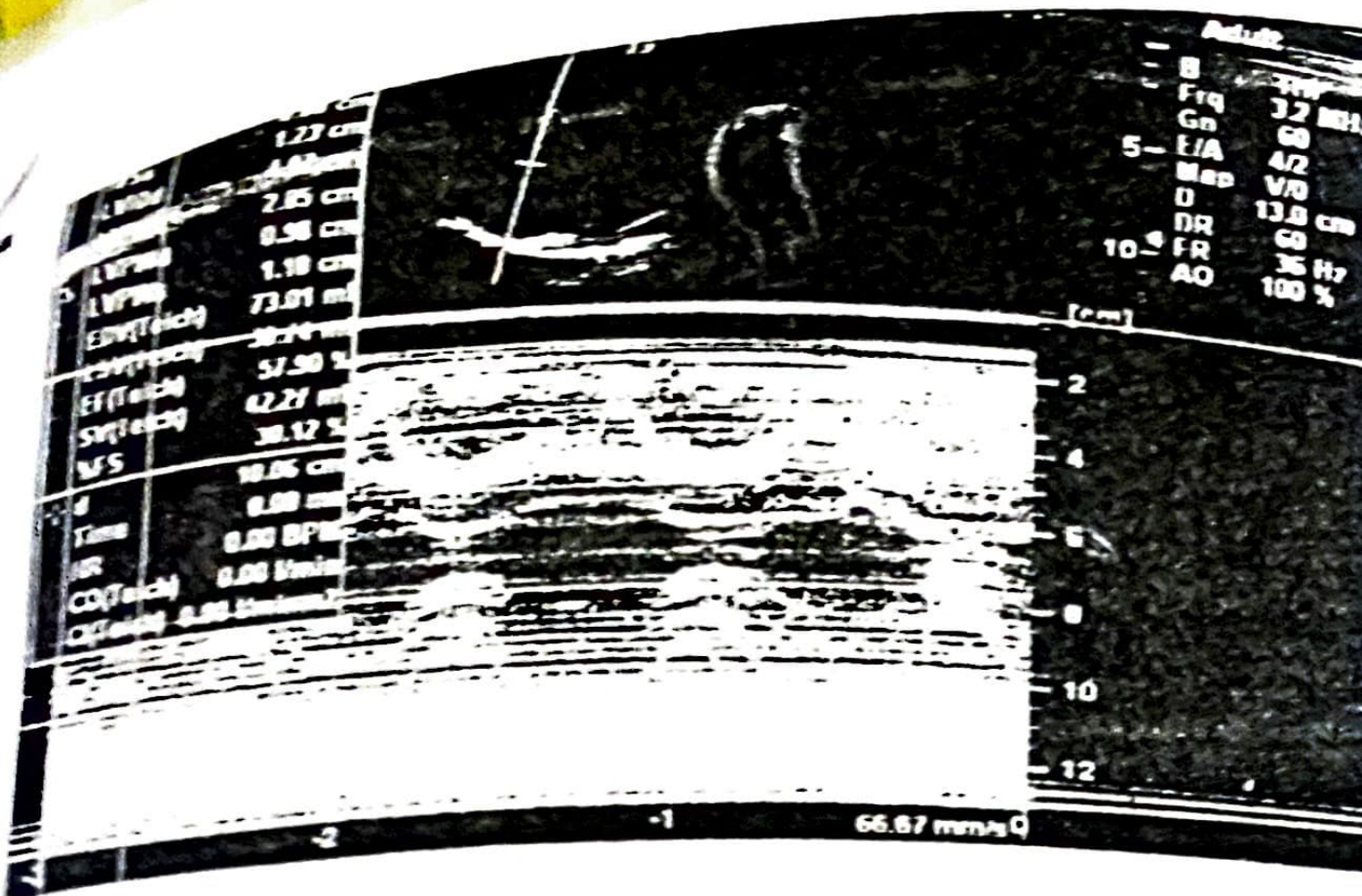

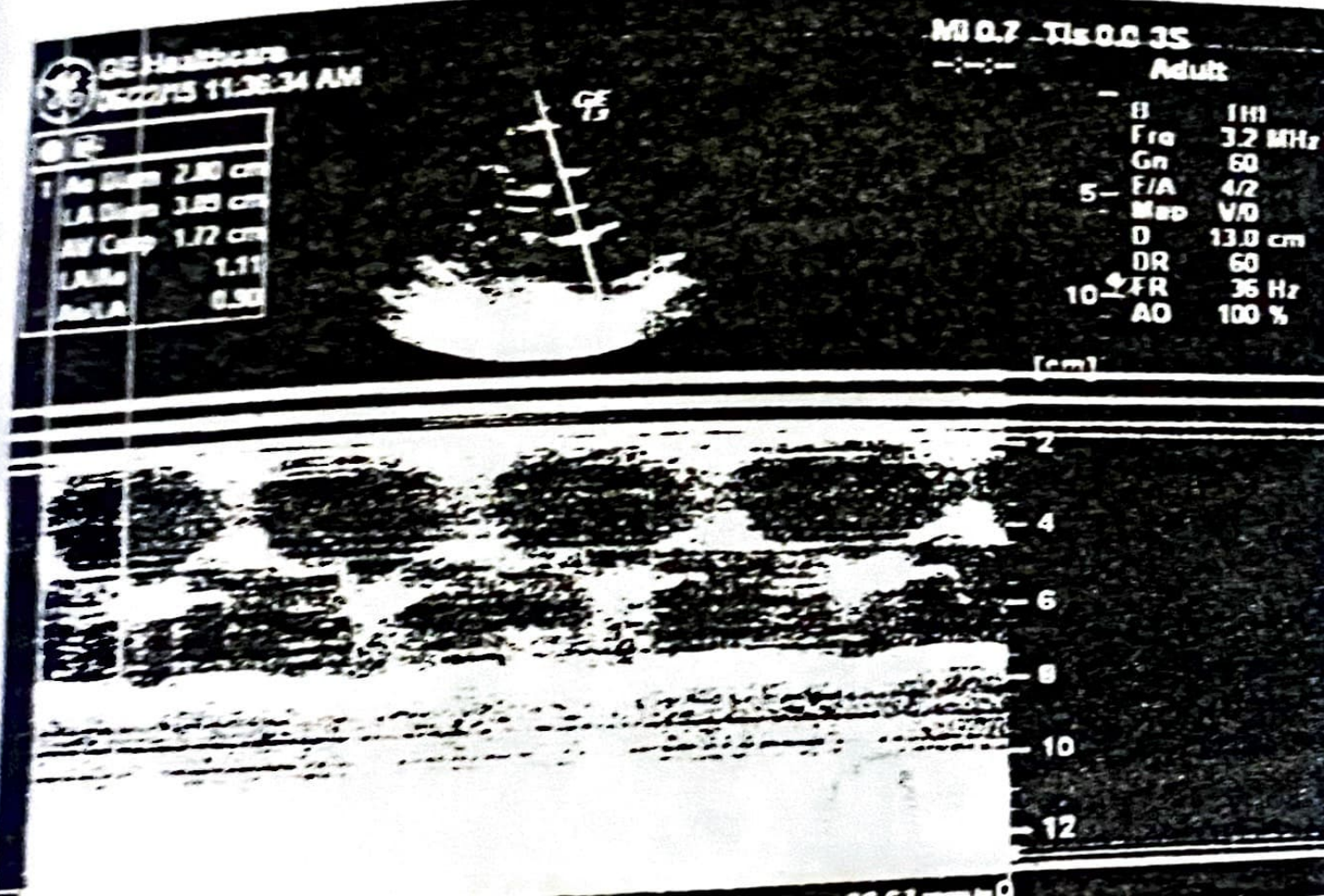

DEPARTMENT OF CARDIOLOGY
DHAKA MEDICAL COLLEGE HOSPITAL
DHAKA

ECHOCARDIOGRAPHY REPORT
☒ 2D & M-mode ☐ Color Doppler

Patient ID: _____

Patient's Name: Mr. Faruq

Date: 22.06.15

Age: 43 Sex: M

IVSd	08	mm
LVPWd	09	mm
LVIDd	40	mm
LVIDs	28	mm
LVEF	57	%

Ao	28	mm
LA	30	mm
ACS	17	mm
LA/Ao	1.1	
EPSS		mm

RVIDd		mm
RVFWT		mm
PA		mm
TAPSE		mm
RVEF		%

LVRWT		
LVMI		g/m ²
AV Ring		mm
MV Ring		mm
MV Area		cm ²

LV: Cavity
Wall thickness
Wall motion: No RWMA

IAS: _____

IVS: _____

Intact

Pericardium: No PE

Thrombus/Vegetation: Absent

TV: _____

Color Flow & Doppler Study:

MV	m/sec	PPG:	mm Hg	MR Grade	MVA:	cm ²	E/A Ratio:
AV	m/sec	PPG:	mm Hg	AR Grade	PASP:	mm Hg	S/D Ratio:
PV	m/sec	PPG:	mm Hg	PR Grade	PADP:	mm Hg	E/e Ratio:
TV	m/sec	PPG:	mm Hg	TR Grade	Dec T:	msec	IVRT: msec

Others: _____

Impression: No RWMA
Good LV systolic function (LVEF 57%)
Normal 2D & M-mode echo



DEPARTMENT OF CARDIOLOGY
DHAKA MEDICAL COLLEGE HOSPITAL
DHAKA

ECHOCARDIOGRAPHY REPORT
☒ 2D & M-mode ☐ Color Doppler

Patient ID.....
Patient's Name Mr. Farhad

Measurements: (2D & M-mode)

Date 22.05.15
Age 43 Sex M

IVSd <u>08</u> mm	Ao <u>28</u> mm	RVIDd	LVRWT
LVPWd <u>09</u> mm	LA <u>30</u> mm	RVFWT	LVMi
LVIDd <u>40</u> mm	ACS <u>17</u> mm	PA	AV Ring
LVIDs <u>28</u> mm	LA/Ao <u>1.1</u>	TAPSE	MV Ring
LVEF <u>57</u> %	EPSS mm	RVEF %	MV Area

LV: Cavity

Wall thickness

Wall motion: No RWMA

LA:

IAS:

RA:

RV:

PA:

MV: (N)

AV:

PV:

IVS:

Intact

Pericardium: No PE

Thrombus/Vegetation: None

TV: (N)

Color Flow & Doppler Study:

MV	m/sec	PPG:	mm Hg	MR Grade	MVA:	cm ²	E/A Ratio
AV	m/sec	PPG:	mm Hg	AR Grade	PASP:	mm Hg	S/D Ratio
PV	m/sec	PPG:	mm Hg	PR Grade	PADP:	mm Hg	E/e Ratio
TV	m/sec	PPG:	mm Hg	TR Grade	Dec T:	msec	IVRT

Others:

Impression:

No RWMA

Good LV systolic function

Normal 2D & M-mode

Patient Id 00000390
Patient Name Mr. FARHAD
Ref By W=602
Specimen Blood

Parameter

Lipid Profile
S. Cholesterol (Total)
S. HDL Cholesterol
S. LDL Cholesterol
S. Triglyceride
T. Cholesterol-HDL Ratio

Pathologist
Pathology Department
Dhaka Medical College Hospital

Dhaka Medical College Hospital
Clinical Pathology Department

Biochemical Report

Patient Id 00000390
Patient Name Mr. FARHAD
Refid By W=602
Specimen Blood

Age 43 Year(s)
Sex Male
Report Date 15-Jun-2015 1:28 pm

Estimation are carried out by Biolis 24i Biochemistry auto analyzer

Parameter	Test Result	Reference Value
Lipid Profile		
S. Cholesterol (Total)	213 mg/dl	< 200
S. HDL Cholesterol	33 mg/dl	> 35
S. LDL Cholesterol	87.2 mg/dl	< 130
S. Triglyceride	464 mg/dl	< 150
T. Cholesterol-HDL Ratio	6.45	Normal: < 4.5 Moderate: 4.5-8.5 High Risk: > 8.5



REPORT

ID. No : Free = 1729 Receipt No : _____ Date : 25/06/2015
Patient's Name : MR. Farhad Age : 40y Sex : Male
Part Scanned : MRI of Dorsal spine Enhancement agent : _____
Referred By : _____

Thank you for the courtesy of this referral.

- ~~The~~ The dorsal kyphosis is maintained. The alignment of the vertebrae is normal.
- The marrow within the vertebrae reveals normal signal intensity. No focal bony lesion is seen.
- The intervertebral discs are normal. There is no significantly disc bulge or herniation.
- Spinal cord is normal in thickness & reveals normal sequence intensity.
- No focal area of abnormal signal is detected in the cord.
- No intra spinal mass lesion is detected.
- No abnormality is noted in prevertebral region.

The vascular structures are normal
Spinal canal measurement are within normal limit

Impression:-

MRI findings of dorsal spine are normal limit.

Dr. A.F. Rabb:
MBBS, MPhil
Assistant Professor
Dept. of Radiology & Imaging
Dhaka Medical College, Dhaka.

Dr. Hasina Begum
MBBS, M. Phil
Assistant Professor
Dept. of Radiology & Imaging
Dhaka Medical College, Dhaka.

Site No. 5

Filter

10KHz | 20Hz

Side
Left L R Both

- Extn. Carpi Radialis
- Deltoid
- Biceps Brachii
- Flex. Carpi Radialis
- Triceps
- Extn. Digitorum Com
- Extn. Indics Pro
- Abduc. Pol. Brevis
- 1st Dorsal Inter.
- Paraspinal, Cervical
- Quadriceps
- Gluteus Medius
- Tibialis Anterior

- Biceps Femoris, L H
- Peroneus Longus
- Gastroc. Lateral H
- Gastroc. Medial H
- Soleus
- Paraspinal, Lumbar
- Paraspinal, Sacral

Other Muscle

Foot L: Store

Site No. 5 Left
Tibialis Anterior

Examination Information
Muscle: Tibialis Anterior
Side: Left
Date: 7/6/2015
Examined by:
Comment:

Name: Farhad
Height:
Weight:
Physician: (Unknown)

Patient Information
ID No.: F 003
Sex: Male
Age: 43 yrs
Refer Dept.: Medicine
History:

NATIONAL COLLEGE OF NEUROSCIENCES DHAKA MEDICAL COLLEGE CLINICAL NEUROPHYSIOLOGY DIVISION

Farhad

Patient Information		In/Out Patient	In
ID	F 003	Refer. Dept.	Medicine
Name	Farhad	Physician	
Date of Birth	43 yrs	Examination Date	4/7/2015
Age	Male	Examination No.	
Sex		Examined by	Dr. Amit Wazib
Height			
Weight			

Motor Nerve Conduction Study				Segment	Distance (mm)	Interval (ms)	NCV (m/s)
Site	Latency (ms)	Amplitude	Area				
L	3.85ms	14.56mV	33.03mVms	Ankle		3.85ms	
	12.25ms	11.36mV	24.92mVms	Ankle - Popliteal	370mm	8.40ms	44.0m/s
R	5.45ms	2.97mV	8.97mVms	Ankle		5.45ms	
	12.1ms	2.48mV	10.25mVms	Ankle - Head of fibula	350mm	6.65ms	52.6m/s
	13.4ms	2.46mV	9.95mVms	Head of fibula - Popliteal	60mm	1.30ms	46.2m/s
R	6.55ms	12.74mV	19.58mVms	Ankle		6.55ms	
	14.3ms	13.57mV	25.43mVms	Ankle - Popliteal	370mm	7.75ms	47.7m/s
R	5.65ms	2.13mV	3.82mVms	Ankle		5.65ms	
	12.75ms	1.97mV	4.52mVms	Ankle - Head of fibula	350mm	7.10ms	45.7m/s
	14.1ms	1.94mV	4.90mVms	Head of fibula - Popliteal	60mm	1.35ms	46.2m/s

F-M Study		F-Lat.	F-Lat. N.D.	M Lat.	F-M Lat.	F-Occur.	Distance
L	Ankle	46.1ms		5ms	36.3ms	16/16, 100%	
R	Ankle	41.3ms				12/16, 75%	

Sural Nerve Conduction Study				Segment	Distance (mm)	Interval (ms)
Site	Latency (ms)	Amplitude	Area			
L	1.74ms	15.50uV	0.54uVms	Sural		1.74ms
R	1.8ms	14.10uV	0.59uVms	Sural		1.80ms

17.77s

Site No.: 3

Filter

10kHz / 20Hz

Side
Left

L

R

Both

Extn. Carpi Radialis

Deltoid

Biceps Brachii

Flex. Carpi Radialis

Triceps

Extn. Digitorum Com

Extn. Indicis Pro

Abduc. Pol. Brevis

1st Dorsal Inter.

Paraspinal, Cervical

Quadriceps

Gluteus Medius

Tibialis Anterior

Biceps Femoris, L H

Peroneus Longus

Gastroc. Lateral H

Gastroc. Medial H

Soleus

Paraspinal, Lumbar

Paraspinal, Sacral

Other Muscle

Foot

L: Store

Site No. 3 Left

Gastroc. Medial H

Examination Information

Side: Left

Muscle: Gastroc. Medial H

Date: 7/6/2015

Examined by:

Name: Farhad

Weight: 63 yrs

Exam. Information

ID No.: 803

NATIONAL INSTITUTE OF NEUROSCIENCES DHAKA MEDICAL COLLEGE CLINICAL NEUROPHYSIOLOGY DIVISION

Farhad

Patient Information		In/Out Patient	In
		Refer. Dept.	Medicine
ID		Physician	
Name		Examination Date	6/7/2015
Date of Birth		Examination No.	
Age		Examined by	Dr. Ifikher Alam
Sex			
Height			
Weight			

Findings Summary		Ins. Act.	Fibs.	Pos. Wave	Fasc.	MYO. Disch.	Normal MUP	Poly	Low Amp.	High Amp.	Dur.	Recruit	Int. Pat.
Muscle/Side													
Medial H	L	Normal	0	0	0	0	+2	N	0	0	Normal	Full	Full
Anterior	L	Normal	0	0	0	0	+2	N	0	0	Normal	Full	Full
Maximus	L	Normal	0	0	0	0	+2	N	0	0	Normal	Full	Full
Sacral	L	Normal	0	0	0	0	+2	N	0	0	Normal	Full	Full

NCS of both lower limbs and EMG of left lower limb were done.

FINDINGS SUMMARY:
 Motor NCS revealed normal CMAP, NCV, distal latency and F-latency.
 Sensory NCS were normal in both sural nerves.
 EMG did not show any feature of denervation.

DISCUSSION:
 Normal NCS and EMG of lower limbs.
 However, this result doesn't exclude lumbo-sacral radiculopathy, which strongly suggested by clinical features. An MRI Lumbo-sacral spine is recommended.

06/07/2015

Dr. Ahmed Hossain Chowdhury
 M.B.B.S, BCS (Health) MD (Neurology)
 Assistant Professor Neurology Department
 Dhaka Medical College Hospital

06.07.15

Dr. Amir Warib
 FRCGS (Medicine), MD (Neurology)
 Junior Consultant
 Department of Neurology
 Dhaka Medical College Hospital

MCS Tibial Left



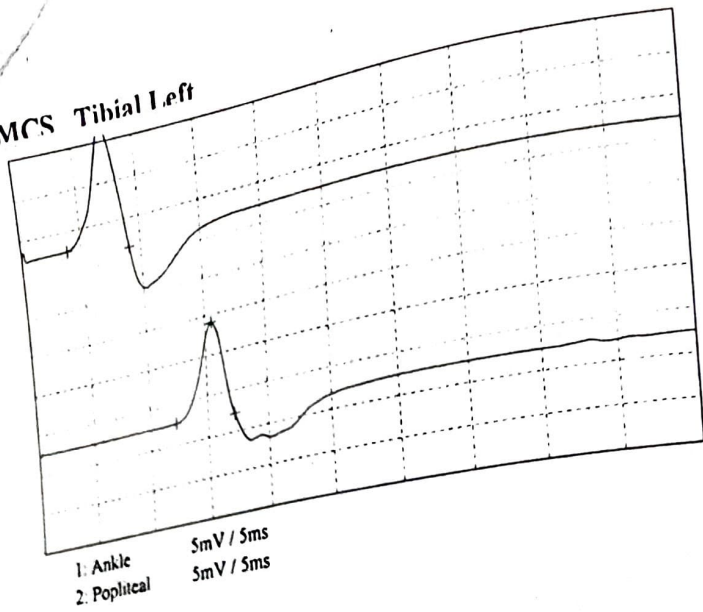

MCS Tibial Right



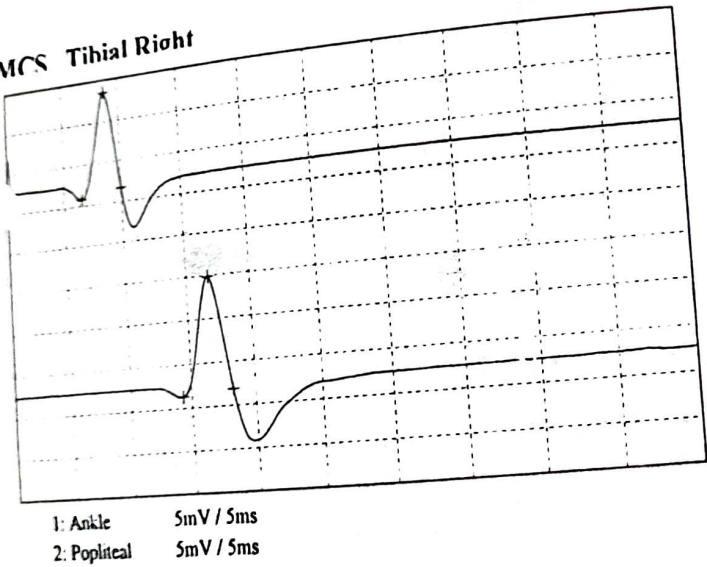

F-wave Tibial Left



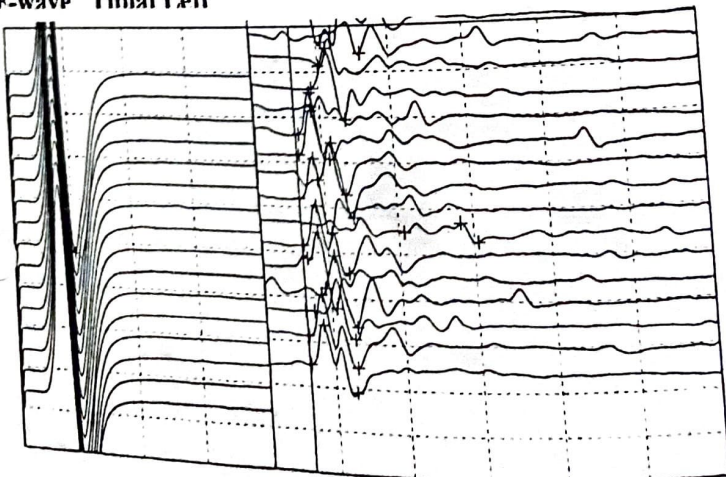

MCS Peroneal Left



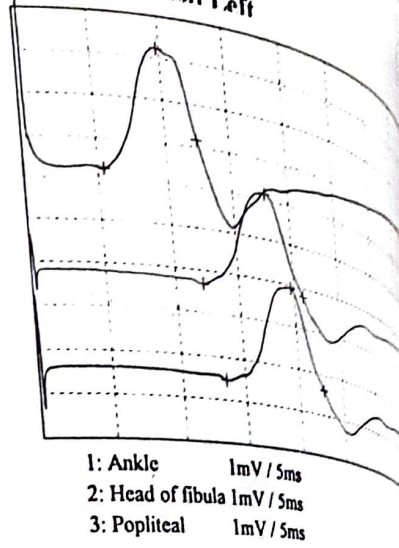

MCS Peroneal Right



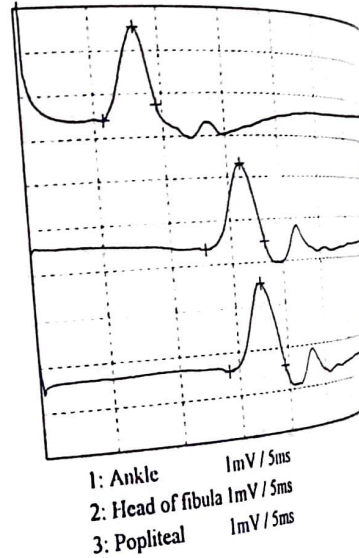

F-wave Tibial Right



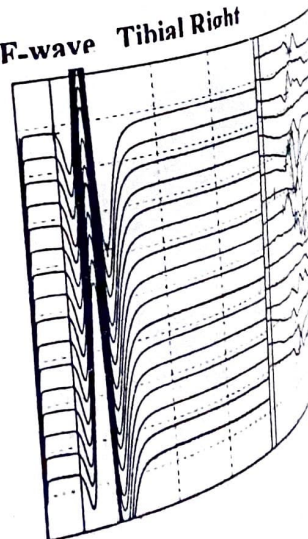

चिकित्सा

- Tas Bigzom (3/20)

परीक्षा

papers are supplied to the pt party.

Biochemical Report

Patient No: XXXXXX77
Patient Name: Mr. FORHAD
Room No: W-002
Specimen: Blood

Age: 43 Year(s)
Sex: Male
Report Date: 15-Jun-2015

SHAKA M
COLLEGE

Estimation are carried out by Biolis 24i Biochemistry auto analyzer

Parameter	Test Result	Reference Value
S. Creatinine	1.27 mg/dl ✓	Male: 0.60-1.50 Female: 0.40-1.20 Child: 0.20-0.70
Sodium (Na)	138.0 mmol/L ✓	136 - 148
Potassium (K)	4.24 mmol/L ✓	3.50 - 5.10
Chloride (Cl)	103 mmol/L ✓	95 - 107

Findings

> N

> N

> V

> P

> L

> C

Signature: A

Dr. Mahesh
MBBS, MD, DNB
Clinical Pathology
Bhikh Medical College Hospital

**DHAKA MEDICAL
COLLEGE & HOSPITAL.**



**DEPARTMENT OF
RADIOLOGY & IMAGING.**

(M.R.I. UNIT)

PHONE : 8617371, 8617418

OPEN M.R.I.

REPORT

D. No : Free-1692 Receipt No : _____ Date : 18/06/2015
Patient's Name : Md. Farad Age : 43 yrs Sex : M
Part Scanned : MRI of brain Enhancement agent : _____
Referred By : _____

Thank you for the courtesy of this referral.

MRI OF BRAIN (NON CONTRAST/ CONTRAST ENHANCED)-
(T1W, T2W & FLAIR Scan in Axial, Coronal & Sagittal Plane)

Findings :

- No focal or diffuse parenchymal signal change is noted.
- No mass effect / midline shift is seen.
- Ventricles and basal cisterns appear normal.
- Basal ganglia, thalamus, brainstem and cerebellum appear normal.
- Both CP angles are normal.
- Cerebral vasculature reveals normal flow voids.

Conclusion: Normal MR findings of brain.

Signature
DR. MAHFUZA MAHMUD
MBBS, MPhil, MD (Radiology & Imaging)
Assistant Professor
Dhaka Medical College Hospital.

Signature
Dr. Rifa Matumder
MBBS, MPhil (Radiology & Imaging)
Medical Officer
Dhaka Medical College Hospital

urgent



১৬/৬/১৫
১৬/৬/১৫

ঢাকা মেডিক্যাল কলেজ হাসপাতাল

ঢাকা, বাংলাদেশ।

রক্তন রশ্মি (এক্সরে) বিভাগ

নং ১৩৩০০/১০ তারিখ ১৬.০৬.১৫.

রোগীর নাম মুহাম্মদ

বয়স ৪৬ পুরুষ/মহিলা

রোগের সংক্ষিপ্ত ইতিহাস

এক্সরে ধরণ MRI of brain

প্রেরণকারী ডাক্তার M U - VII

রিপোর্ট

pls. make
free.

16-06-15

ডাঃ মোহাম্মদ মিজানুর রহমান
সহকারী রেজিষ্টার
মেডিসিন ইউনিট - VII
ঢাকা মেডিক্যাল কলেজ হাসপাতাল, ঢাকা

16-06-15

16.6.15.

স্বাক্ষর ও সিল

Dhaka Medical College & Hospital (DMCH)

Medicine Unit VII

Request for Consultation

Name of the Patient: Farhad Age: 43 Ward: 602 Bed: 6
Date of Admission: 05.06.2015 Date & time of referral: 24.06.15, at 1pm.

Professor / Assoc. Prof / Asstt. Prof. / Consultant / Asist. Registrar
Dept. of Neuromedicine DMCH

Dear Sir

This for your kind information that this patient was admitted with the complaints of

- i) Difficulty in walking
- ii) weakness in lower limb

Key findings on physical examination: P: 80bpm, BP: 150/110mmHg, T: N.
Tonus jerk: Bilaterally diminished

Investigation: S. electrolyte: Na⁺ 138; K⁺ 4.29;
MRI of brain: normal; Echo: normal.

Diagnosis: Unknown poisoning & lower limb weakness.

Cause of referral: For further evaluation & patient wish.

I would be thankful if you kindly give your valuable opinion for further management.

Thanking you

Professor/Assoc. Prof./Asstt. Professor/Consultant/Asist. Registrar

Medicine Unit- VII
DMCH

ডঃ সত্যজিৎ কুমার
মহাপরিচালক
ডাকা মেডিকেল কলেজ হাসপাতাল



ঢাকা মেডিক্যাল কলেজ হাসপাতাল

ঢাকা, বাংলাদেশ।

রক্তন রশ্মি (এক্সরে) বিভাগ

নং ৫০২ তারিখ ১০-৬-১৫

রোগীর নাম ২৫২১৫

বয়স ৪৩ পুরুষ/মহিলা

রোগের সংক্ষিপ্ত ইতিহাস

এক্সরে ধরণ ERG

প্রেরণকারী ডাক্তার M U - ১১

রিপোর্ট

স্বাক্ষর ও সিল



DEPARTMENT OF CARDIOLOGY
DHAKA MEDICAL COLLEGE HOSPITAL
DHAKA

ECHOCARDIOGRAPHY REPORT
☒ 2D & M-mode ☐ Color Doppler

Free

Urgent

Patient ID: Date: 22.08.15
Patient's Name: Mr. Farhad Age: 43.4 Sex: M
Measurements: (2D & M-mode)

IVSd 08 mm	Ao 28 mm	RVIDd mm	LVRWT
LVPWd 09 mm	LA 30 mm	RVFWT mm	LVMi
LVIDd 40 mm	ACS 17 mm	PA mm	AV Ring
LVIDs 28 mm	LA/Ao 1.1	TAPSE mm	MV Ring
LVEF 57 %	EPSS mm	RVEF %	MV Area

LV: Cavity (N)
Wall thickness
Wall motion: No RWMA

LA: IAS:
RA: Intact
RV: IVS:
PA: (N)
MV: (N)
AV:
PV:

Pericardium: No PE
Thrombus/Vegetation: Absent

Color Flow & Doppler Study:

TV: (N)

MV	m/sec	PPG:	mm Hg	MR Grade	MVA:	cm ²	E/A Ratio:
AV	m/sec	PPG:	mm Hg	AR Grade	PASP:	mm Hg	S/D Ratio:
PV	m/sec	PPG:	mm Hg	PR Grade	PADP:	mm Hg	E/e Ratio:
TV	m/sec	PPG:	mm Hg	TR Grade	Dec T:	msec	IVRT:

Others:
Impression:

No RWMA
Good LV systolic function (LVEF 57%)
Normal 2D & M-mode echo
22.08.15

Pls. make free.
16-08-15
ডাঃ মোহাম্মদ
সু
মে
বাসুদেব

back

তারিখ	রোগ ও রোগের লক্ষণাদি	ব্যবহাপত্র	পথ্যাদি
AD:! ECG ET scan Adv: MRI of brain. RBS - 5.1 mmol/l 16.0 BDZ X-ray of head neck region Lipid Profile creatinine 12.06 electrolyte 10.06.15 1/V - 3.30 Am Pulse - 76 beats/min BP - 120/90 mmHg Pupil - non constricted. non reacting F/U: BP 150/90 mm (Hg) BP 12.06, 11.25 P.M. F/U BP → 150/120 mm (Hg) Pulse - 64/min Knee jerk - bilaterally diminished Plantar	Order on admission NPO till F/O Inf: 5% DNS (1.5L) I/V @ 25d/min Swj. Easid - (40mg) 1 amp I/V stat BD Cont. catheterization 11.14 16.06.15 Tab. Hecra 10mg 0 + 0 + 1 P/A Tab. Ultracarbon 20 tab stat Syp. Avolal 1 bottle stat P/A Inf 5% DNS (1L) + 5% DA (1L) at 20 drops/min		

স্বাস্থ্য সেবা ফরম নং ৮১৩
চিকিৎসক/শল্যচিকিৎসক

B-7

নং ১৩৬০০/১০

কোনো

ওয়ার্ড ৬০২

ভর্তির তারিখ ও সময়

স্বাস্থ্য সেবা বিভাগ সক্রিয়

১১/১১/১৮

রোগীর নাম ২০৬২৭

ঠিকানা

জাতি ও ধর্ম

যে আত্মীয়ের কাছে সংবাদ পাঠাতে হবে

তার ঠিকানা

রোগ নির্ণয়

বয়স ৪৩

পুরুষ/স্ত্রী

পেশা

ফলাফল

৩৯

তারিখ

১০ S/S/N

Receive the pt under MU-VII

To EMO,

Plz give stomach wash

১০/১১/১৮

ଅଃ ୨ଃ ୬ଃ

ডঃ মোহাম্মদ যায়েদ হোসেন
এমবিবিএস, এমআরসিপি
ইউরোপে বিশেষ প্রশিক্ষণ প্রাপ্ত
ক্যাডেটিক্যাল কলেজ ও হাসপাতাল

Dr. Mohammad Zaid Hossain
MBBS, MRCP
Advanced Training in Europe
Associate Professor
Dhaka Medical College & Hospital

নাম: Mr. A.K.M. Forhadul Kabir

বয়স: 42 তারিখ: 15-04-2016

of assault

in back bone with
direction downwards
lying & numbness
left hip

left lower limb.
Hx of Htn

1. Tab. Naprox plus (500)

1+0+1 — 20 দিন

2. Tab. Neuro B

1+0+1 — 2 mnr

3. Tab. Neurolin (50)

1+0+1 — 3 mnr

4. Tab. Coveram (4/10)

0+0+1 — চন্দ্রে

5. Tab. Astora (10)

0+0+1 — চন্দ্রে

Dr. Mohammad Zaid Hossain
Associate Professor
Department of Medicine
Dhaka Medical College Hospital

ইউনিট - ২

চেম্বার: পপুলার ডায়াগনস্টিক সেন্টার লিঃ, ৩২, নিউ সার্কুলার রোড, শান্তিনগর চৌরাস্তা, ঢাকা-১২১৭।

ফোন : ৯৩৫৯৮১১, ৯৩৩৪৪০৮, ফ্যাক্স : ৮৮-০২-৮৩২২৩৫৩, মোবাইল : ০১৯২২-৮১৫৬৩৮

রোগী দেখার সময় : রবি, মঙ্গল ও বৃহস্পতিবার বিকাল ৫:০০টা-রাত ৮:৩০টা শনি, সোম ও বুধবার রাত ৮:০০টা-রাত ৯:০০টা

হাম্মদ যায়েদ হোসেন

এমআরসিপি
বিশেষ প্রশিক্ষণ প্রাপ্ত
মহাপ্রাণ
স্মারক কলেজ ও হাসপাতাল

Dr. Mohammad Zaid Hossain

MBBS, MRCP

Advanced Training in Europe

Associate Professor

Dhaka Medical College & Hospital

বয়স :

তারিখ : 15/05/2016

To Whom It May Concern

This is to state that Mr. A.K.M Forhadul Kabir, S/O Abu Bakar Siddique has been suffering from trauma induced neurological disorder & radiculopathy. However, immediately he might be referred to foreign countries for better treatment purpose and for further evaluation.



Dr. Md. Zaid Hossain
Associate Professor, Medicine
DMCH

Dr. Mohammad Zaid Hossain
Associate Professor
Department of Medicine
Dhaka Medical College Hospital